



RLES AI® REFRACTIVE PASSPORT & IOL REPORT

KOMPLEKS VAKA: PASAPORTLU GÖZDE IOL DESTEĞİ — DEMO

REFRACTIVE LASER EYE SURGERY - ARTIFICIAL INTELLIGENCE ASSISTED

DEMO RAPOR — KURGUSAL HASTA

Bu belge RLES AI® rapor motorunun tanıtım çıktısıdır. Hasta ve tüm ölçümler KURGUSALDIR; gerçek bir kişiye ait değildir. Klinik kullanım için değildir; hiçbir tıbbi karara dayanak yapılamaz. Gerçek raporlar, hekimin yüklediği tetkiklerden aynı motorla üretilir.

1 · VAKA — 12 YIL ÖNCE VERİLMİŞ BİR SÖZÜN KARŞILIĞI

DEMO PATIENT K (kurgusal) · 61 · katarakt · 12 yıl önce miyopik LASİK — ve cebinde REFRAKTİF PASAPORT: preop K 43.9/44.8 · preop manifest SE -5.25 · stabil postop K 39.6 · tedavi Δ SE -5.00 · preop GİB 16 + pakimetri kaydı. Aynı öykünün pasaportsuz hali 'zor göz'dür; pasaportlu hali rutine yaklaşır.

1b · PASAPORTUN İÇERİĞİ — SAKLANAN TAM ALAN SETİ

Alan grubu	Bu hastada
Preop kornea	K1 43.9 · K2 44.8 · Kmax 45.1 · pakimetri 528 μ m
Preop refraksiyon	SE -5.25 (-4.75 -1.00×175) · CDVA 1.0
Tedavi	Δ SE -5.00 · OZ 6.5 · ablasyon 74 μ m · flep 100 μ m · WFO
Stabil postop (≥ 3 ay)	K 39.6 · SE -0.25 · pakimetri 452 μ m
GİB bağlamı	preop GAT 16 + preop pakimetri — post-refraktif düşük okuma bilinerek yorumlansın diye
Katarakt cerrahına not	True-K History girdileri + 'standart formül kullanmayın' uyarısı — 12 yıl önce yazıldı



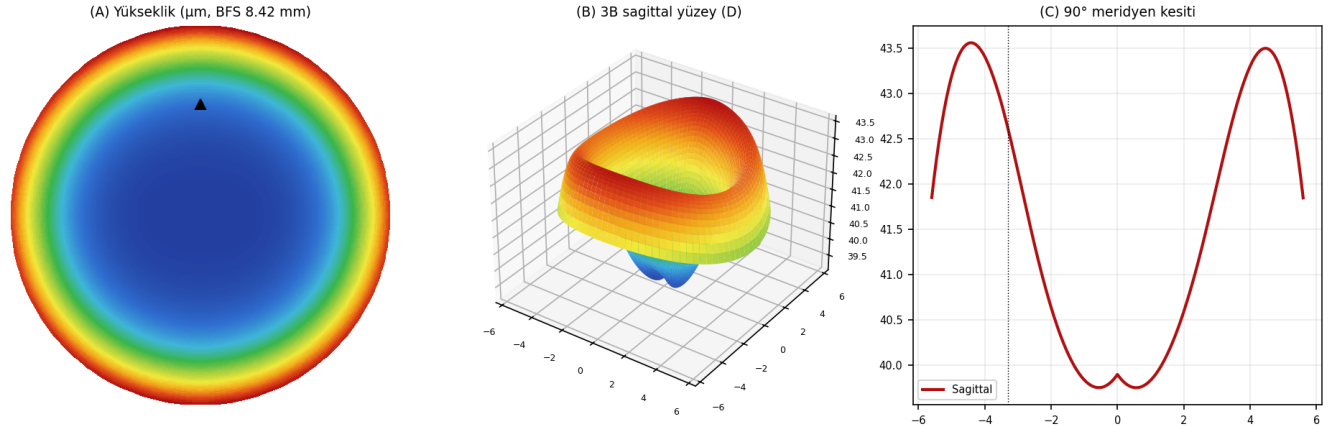

Şekil 1 — Güncel yüzey rekonstrüksiyonu: 12 yıllık miyopik ablasyonun beklenen OBLAT izi, düzensizlik yok; santral 39.6 D pasaporttaki stabil postop K ile birebir. Şekil, tutarlılık denetiminin görsel karşılığıdır.

REKONSTRÜKSİYON DİPNOTU

Bu görsel, cihaz çıktısındaki sayısal değerlerden türetilmiş bir rekonstrüksiyondur; ham cihaz çıktısı değildir. 1 D $\approx 10 \mu$ m.

2 · TUTARLILIK DENETİMLERİ — PASAPORT VERİYİ DOĞRULUYOR



Denetim	Sonuç
Güncel K ↔ pasaport postop K	39.7 vs 39.6 — progresif fark YOK (ektazi/warpase taraması negatif)
$\Delta SE \times 0.8$ beklenen K düşüşü	$5.00 \times 0.8 = 4.0$ D beklenen · ölçülen $43.9 - 39.6 = 4.3$ D — uyumlu
Post-refraktif GİB bağlamı	bugünkü GAT 12 — pasaporttaki preop 16 + inceleme kaydı yanına yazıldı; düşük okuma bilinçli yorumlanır

3 · IOL DESTEK PLANI — ONAYA HAZIR

Kalem	Plan
Formül yolu	Barrett TRUE-K HISTORY (MAE 0.36 D) — pasaport verisi sayesinde; No-History'ye gerek kalmadı
Girdi seti	preop K + ΔSE + güncel biyometri — cerrahın platformuna kopyalanmaya hazır; IOL GÜCÜ HESAPLANMAZ, marka yazılmaz
Hedef	-0.25 ... -0.50 (post-miyopik güvenlik pratiği)
Pasaport güncellemesi	katarakt cerrahisi sonrası stabil değerlerle pasaport YENİLENİR — belge hastanın ömrü boyunca yaşar

SONUÇ

Pasaport, 12 yıl önceki cerrahın bugünkü cerraha bıraktığı nottur: en isabetli formül yolu açılır, tutarlılık denetimleri sürprizi önler ve 'zor göz' planlı, öngörülebilir bir ameliyata döner.

SURGEON'S SIGNATURE & AI VERIFICATION

Bu rapor klinik karar desteğidir; plan cerrah onayıyla kesinleşir. İmza: _____ Tarih: _____